

TRATTAMENTO DI UN MORSO APERTO

Paziente Sesso: F Età: 21

Richiesta del paziente Risoluzione del morso aperto e allineamento dentale.

Diagnosi

- I classe scheletrica (ANB 0.5°)
- Iperdivergente FMA 31°
- Diametri trasversali ridotti
- I classe dentale
- Incisivi inferiori normoinclinati IMPA 92°
- Incisivi superiori vestiboloinclinati 119°
- Aumentata curva di Spee
- Affollamento anteriore inferiore assente
- Indice di Bolton 81%

Obiettivo del trattamento Risolvere il morso aperto senza aggravare la situazione parodontale.

Piano di trattamento

- Conferire corrette forme d'arcata
- Chiudere il morso aperto
- Conferire corrette inclinazioni dentali nel settore frontale

Dettagli del trattamento

- N° allineatori: **35**
- Cambio: **10 gg**
- Durata: **12 mesi circa**
- Attacchi: **1.4 1.3 1.2 1.1 2.1 2.3 2.4 4.4 4.3 3.3 3.4 3.5**
- IPR: **Si, superiore e inferiore**
- Ausiliari: **No**

Risultati del trattamento Risoluzione del morso aperto e allineamento dentale in I classe.

**Foto PRIMA
del trattamento**



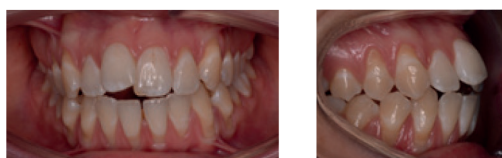

**Foto DOPO
del trattamento**

